



**PUBBLICO CONCORSO – PER TITOLI ED ESAMI – A N. 3 POSTI DI DIRIGENTE MEDICO
DELLA DISCIPLINA DI RADIODIAGNOSTICA PER LA SC RADIOLOGIA OSPEDALI DI
PIARIO –LOVERE.**

Criteria di valutazione fissati dalla commissione per l'espletamento del concorso:

CRITERI DI VALUTAZIONE PROVA SCRITTA:

- pertinenza, esposizione logica, appropriatezza del linguaggio;
- corretto e completo inquadramento dell'argomento.

Il superamento della prova scritta è subordinata al raggiungimento di una valutazione complessiva di sufficienza, espressa in termini numerici, di almeno 21/30.

TRACCE PROVA SCRITTA:

Prova scritta n. 1: Urgenze Addominali Traumatiche (prova estratta)

Prova scritta n. 2: Imaging dell' Ematuria

Prova scritta n. 3: Imaging dell' Embolia Polmonare

CRITERI DI VALUTAZIONE PROVA PRATICA:

- capacità di analisi e sintesi nella trattazione;
- corretto e completo inquadramento del caso clinico;
- appropriatezza di linguaggio.

Il superamento della prova pratica è subordinato al raggiungimento di una valutazione complessiva di sufficienza, espressa in termini numerici, di almeno 21/30.

TRACCE PROVA PRATICA:

Prova pratica n. 1: Maschio di 13 anni, Caduta accidentale, Il pz si presenta in P.S. con dolore al polso DX, Esegue RX polso dx. Il candidato referti l'esame.

Prova pratica n. 2: Maschio di 83 anni, si presenta in P. S. con dispnea ed edema degli arti inferiori Viene Effettuata RX torace e successivamente ricoverato in medicina dove viene richiesto TC Collo-Torace-Addome. Il candidato commenti i punti salienti dell'esame TC. (prova estratta)

Prova pratica n. 3: Maschio di 78 anni, Pz. Anemico, Calo Ponderale, All' E.O. Tumefazione dura e fissa in ipocondrio sx. Viene effettuata durante il ricovero TC addome. Il candidato commenti i punti salienti dell'esame TC.

CRITERI DI VALUTAZIONE PROVA ORALE:

- Conoscenza dell'argomento proposto;
- Capacità espositiva e di sintesi;
- Appropriatezza di linguaggio;

Il superamento della prova orale è subordinata al raggiungimento di una valutazione complessiva di sufficienza, espressa in termini numerici, di almeno 14/20.

TRACCE PROVA ORALE:

Prova orale n. 1: Imaging della colica renale (prova estratta)

Prova orale n. 2: Imaging ecografico della spalla

Prova orale n. 3: Radiogramma al letto del Torace

27/03/2024

Il presidente della Commissione
Dott. Basso Razzi Paolo Giovanni



NON ESTRAMA

27/03/24

Kobure
Cuvor

PROVA PRATICA N. 1



Maschio di 13 anni

Caduta accidentale

Il pz si presenta in P.S. con dolore al polso DX

Esegue RX polso dx

Il candidato referti l'esame.



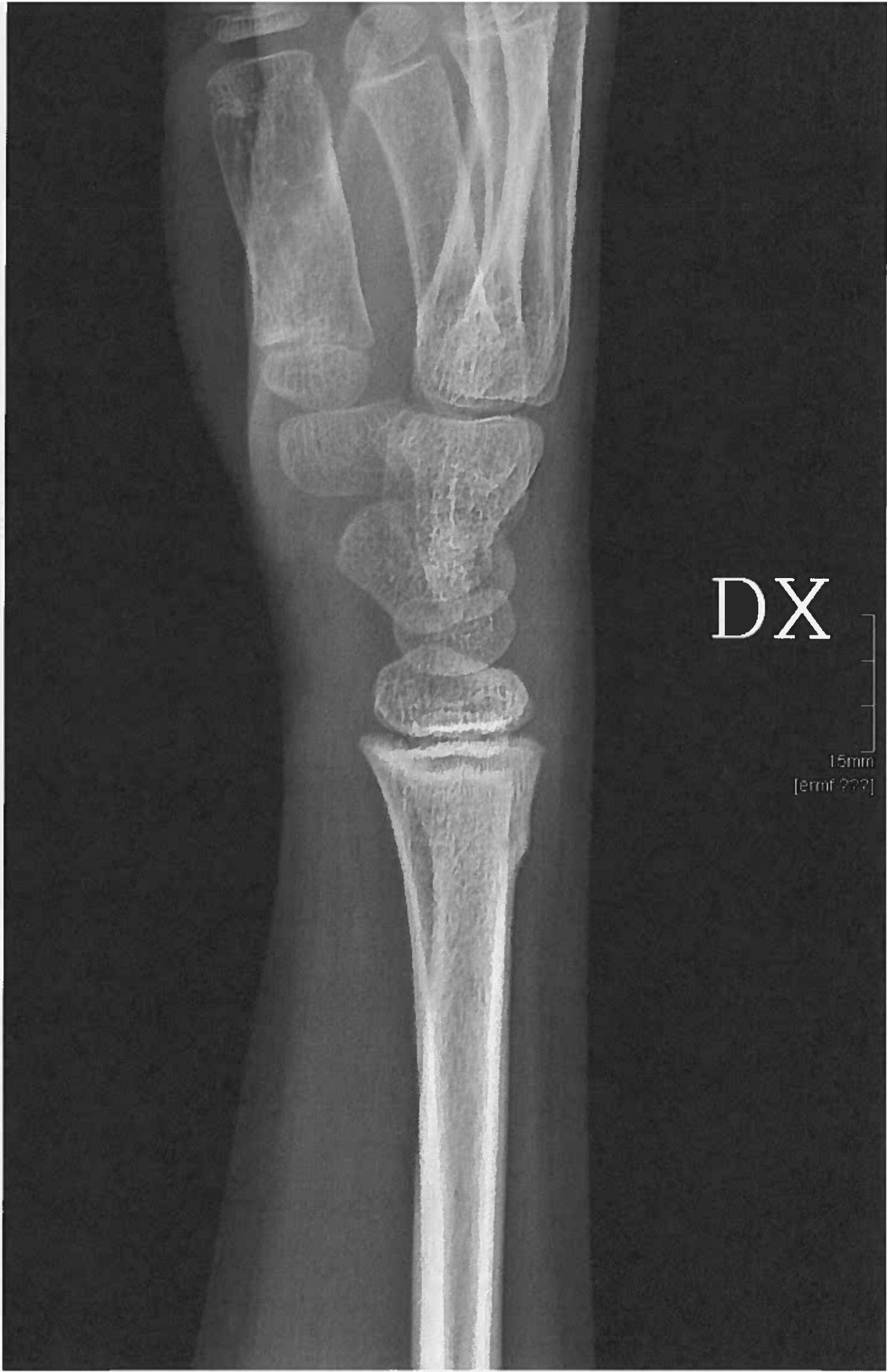

DX

15mm
[ermf ???]

PROVA
ESTRATTA

27/03/24

Kobure,
Cannata



PROVA PRATICA N. 2

Maschio di 83 anni

Si presenta in P. S. con dispnea ed edema degli arti inferiori

Viene Effettuata RX torace e successivamente ricoverato in medicina dove viene richiesto TC Collo-Torace-Addome.

Il candidato commenti i punti salienti dell'esame TC



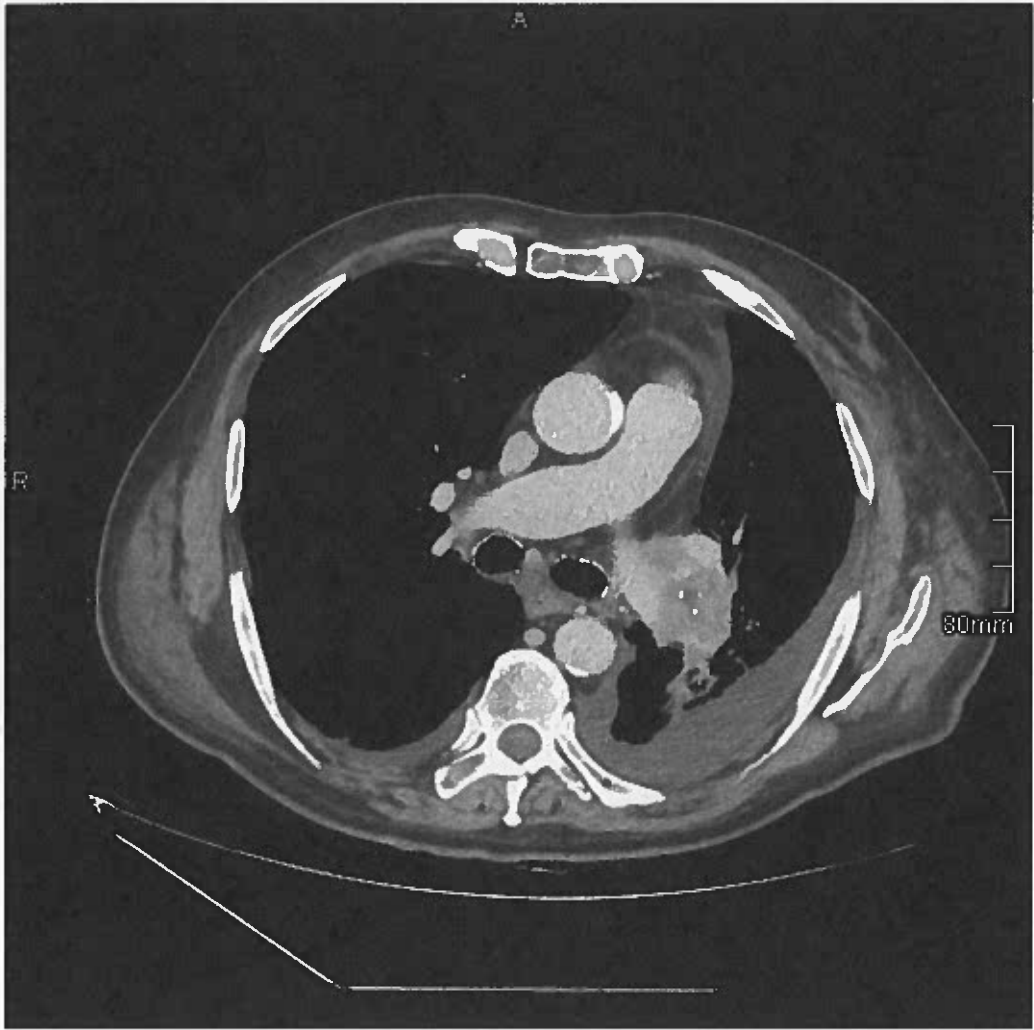

NON ESTRATTA

21/03/2014

Roberta
Clemente



PROVA PRATICA N. 3

Maschio di 78 anni

Pz. Anemico

Calo Ponderale

All' E.O. Tumefazione dura e fissa in ipocondrio sx

Viene effettuata durante il ricovero TC addome.

Il candidato commenti i punti salienti dell'esame TC.

